



豊島健康診査センター

11月1日発行

平成26年11月から平成27年1月までの、内視鏡および超音波検査日程をお知らせいたします。

内視鏡検査（火曜日・金曜日）

平成27年

日程	方法	担当医師	日程	方法	担当医師	日程	方法	担当医師
11月4日	経鼻	宮本	12月2日	経鼻	宮本	1月9日	経口	飯塚
11月11日	経鼻	宮本	12月9日	経鼻	宮本	1月13日	経鼻	宮本
11月14日	経口	飯塚	12月16日	経鼻	宮本	1月20日	経鼻	宮本
11月18日	経鼻	宮本	12月19日	経口	飯塚	1月27日	経鼻	宮本
11月25日	経鼻	宮本				1月30日	経口	飯塚
11月28日	経口	飯塚						

※ご希望により火曜日も経口を実施いたします。

心臓超音波検査（金曜日）

平成27年

日程	担当医師	日程	担当医師	日程	担当医師
11月7日	新井	12月12日	新井	1月9日	新井
11月14日	新井	12月19日	新井	1月23日	新井
11月28日	新井				

※担当医師が変更になる場合もあります。

超音波検査（火曜日・金曜日）

腹部・甲状腺・乳腺

※腹部超音波検査は午前中のみとなります。

予約受付電話番号
月曜日～金曜日
土曜日

03-5974-7206

8:00 ~ 19:30

8:00 ~ 16:30

お問い合わせ電話番号(医療機関専用)

03-5974-7203

月曜日～金曜日

8:30 ~ 19:30

土曜日

8:30 ~ 16:30

MR I・CT検査は月曜・金曜の18時まで検査時間を延長しています

胸部CT検査のご案内

☆ 胸部単純X線写真では検出の難しい場合があります

- ①小さな病変、②X線吸収の少ないすりガラス様病変、③肋骨・肺門・縦隔・横隔膜などに重なる病変
- ④気腫性変化、⑤縦隔病変、⑥大動脈病変など

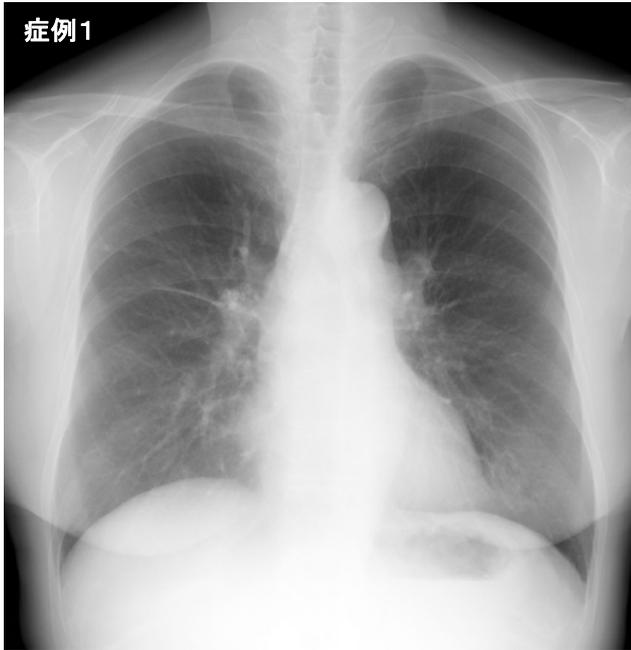

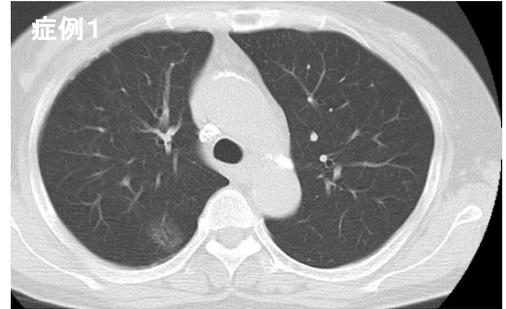

右上葉S2、すりガラス状結節、肺腺癌

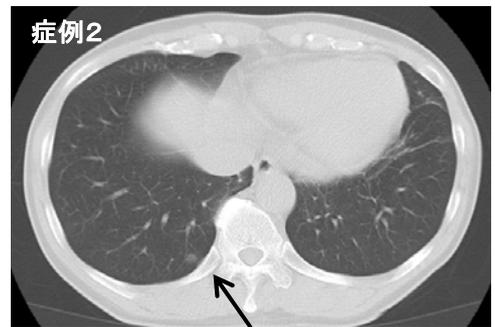

右下葉S10、6mm、肺腺癌

自覚症状：なし、既往歴：肋膜炎、喫煙歴：40本10年
胸部単純X線写真では右上CTでみとめられた
すりガラス状結節を指摘できない



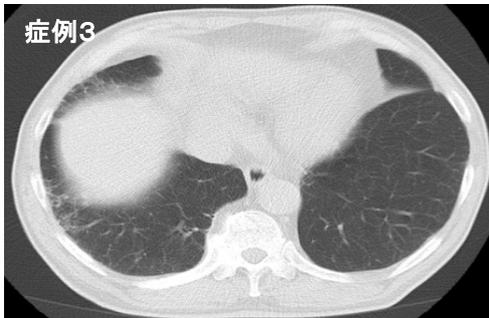

1年前のCT画像：右肺底部には軽度の
索条影が認められるが腫瘤は指摘できない



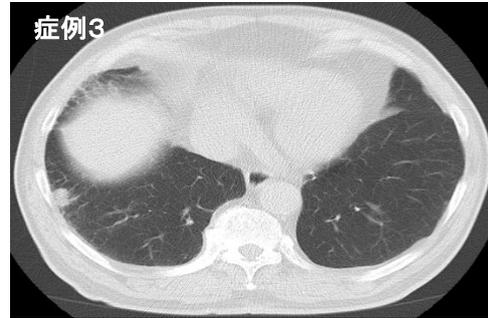

今回のCT画像：右下葉S9、扁平上皮癌、18mm

☆ 肺がんのリスクファクターがある場合は定期検診をお勧めします

- ①喫煙、②職業的暴露（アスベスト症など）、③呼吸器疾患の既往（間質性肺炎・肺気腫・慢性気管支炎・肺結核など）



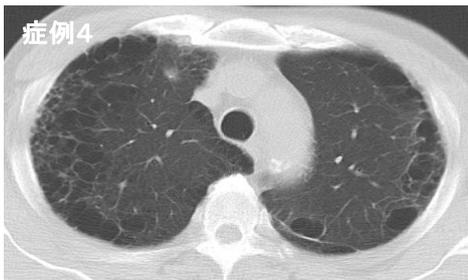

上葉末梢に気腫性変化



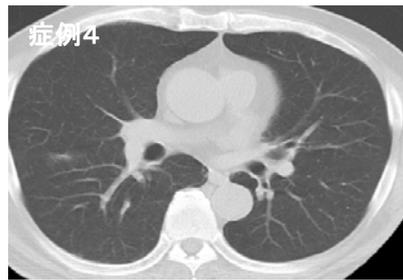

1年前明らかな腫瘤は指摘できない



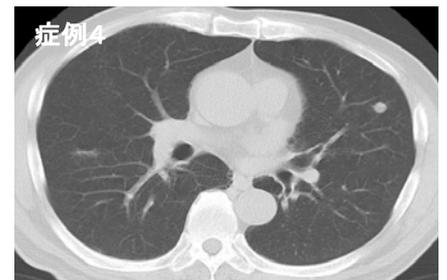

左舌区小結節出現

病理診断：高悪性度神経内分泌腫瘍

☆第13回豊島健康診査センター MRI/CT症例検討会：12月17日(水曜日)：19:30～乳房MRI、冠動脈CT
多数のご参加をお待ちしております。